

第8回 いきいき健康セミナー 開催報告

第1部



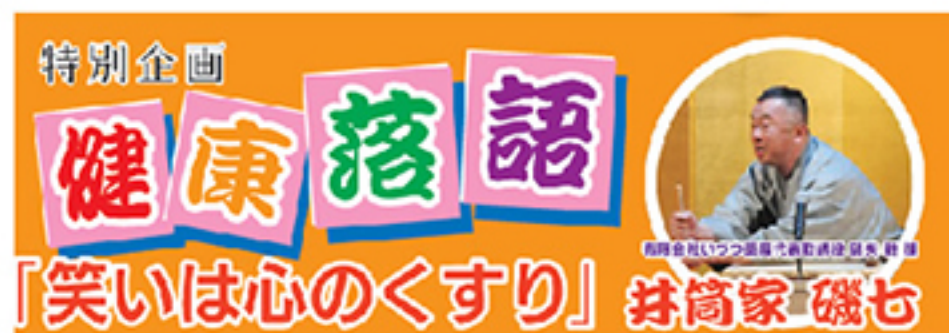

第2部

「検査で何が分かるの？」
—Part 1—

八田内科医院 八田 文裕子 先生



開催日時

12月10日

土

14:00~15:00

八田内科医院 待合室

第8回 いきいき健康セミナー 開催報告

第1部



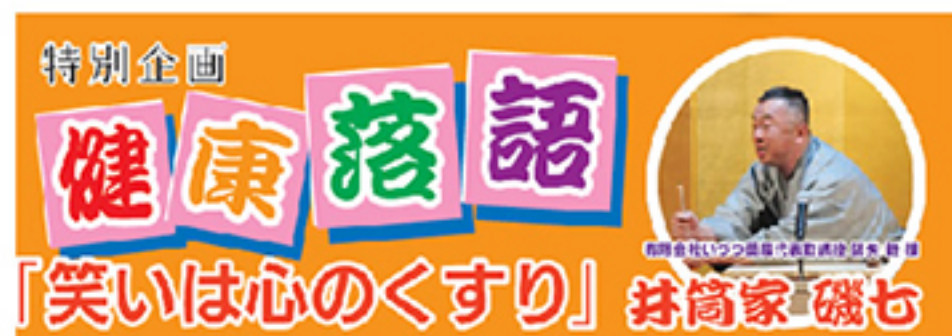

井筒家 磯七さんの 健康落語



第8回 いきいき健康セミナー 開催報告

第1部



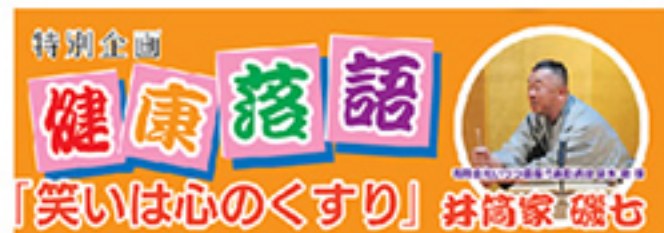

井筒家 磯七さんの 健康落語



第8回 いきいき健康セミナー 開催報告

第1部



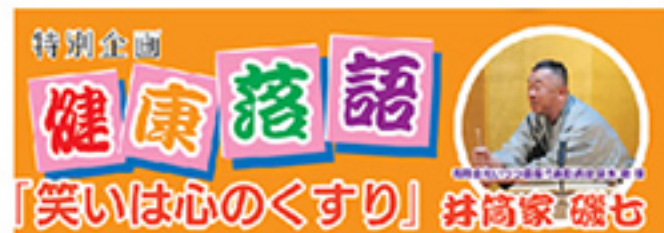

井筒家 磯七さんの 健康落語



第8回 いきいき健康セミナー 開催報告

第2部

検査で何が分かるの？

—Part 1—



医療法人 八田内科医院 理事
八田 文裕子 先生



第8回 いきいき健康セミナー 開催報告

第2部 検査で何が分かるの？ —Part 1—

当院でできる様々な画像検査

単純X線検査

胸部	肺炎・腫瘍・COPD・心不全など
腹部	腸閉塞・消化管潰瘍穿孔・胆石症・腎結石など
その他	全身の骨（肋骨骨折、脊椎圧迫骨折など）

第8回 いきいき健康セミナー 開催報告

第2部 検査で何が分かるの？ —Part 1—

当院でできる様々な画像検査

超音波検査

腹部エコー	胆石・腎結石・脂肪肝・胆嚢ポリープ ・前立腺肥大・腹部大動脈瘤腫瘍性疾患など
心臓エコー	心臓弁膜症・心筋梗塞・様々な先天性心疾患 ・心筋症
頸動脈エコー	頸動脈の動脈硬化症
その他	甲状腺疾患、静脈血栓症など

第8回 いきいき健康セミナー 開催報告

第2部 検査で何が分かるの？ —Part 1—

当院でできる様々な画像検査

上部消化管内視鏡検査

当院でできない画像検査

●CT、MRI検査

●下部消化管内視鏡検査

●RI検査

●PET検査

●血管造影検査

第8回 いきいき健康セミナー 開催報告

胸部単純レントゲンでわかる病気の一部

第2部 検査で何が分かるの？ —Part 1—



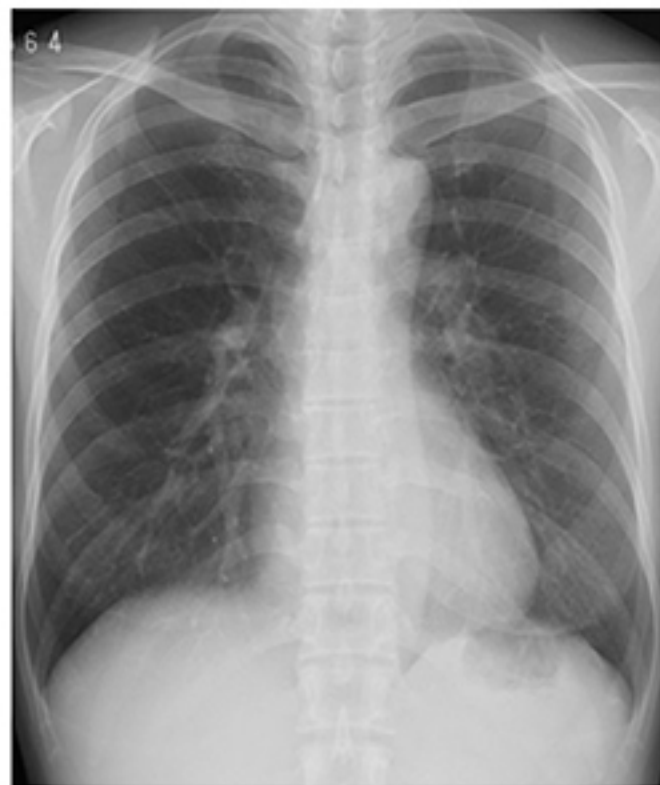

正 常



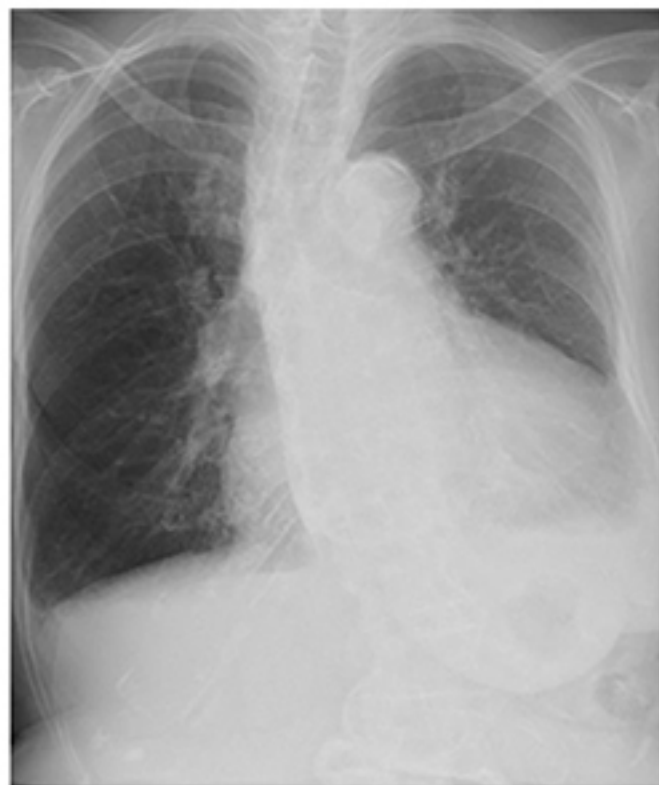

心不全



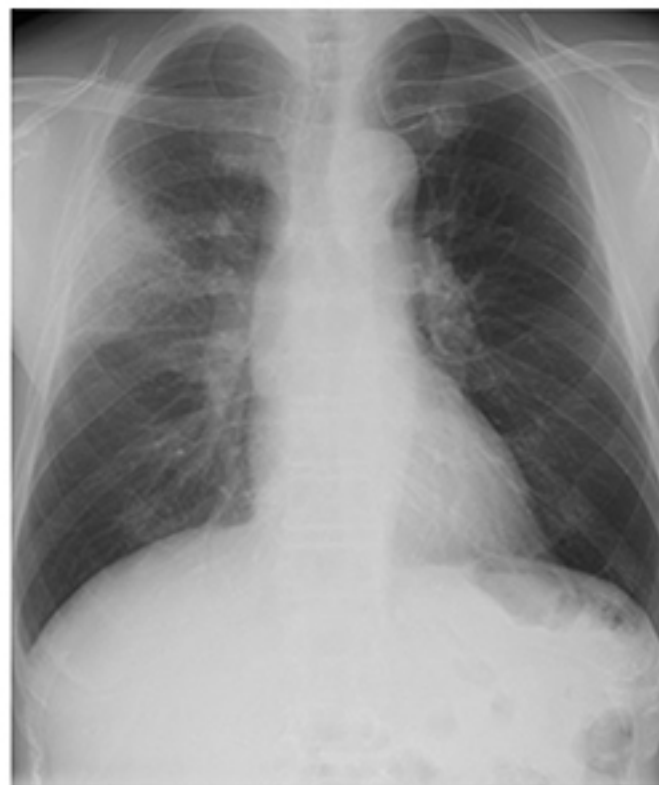

肺 炎



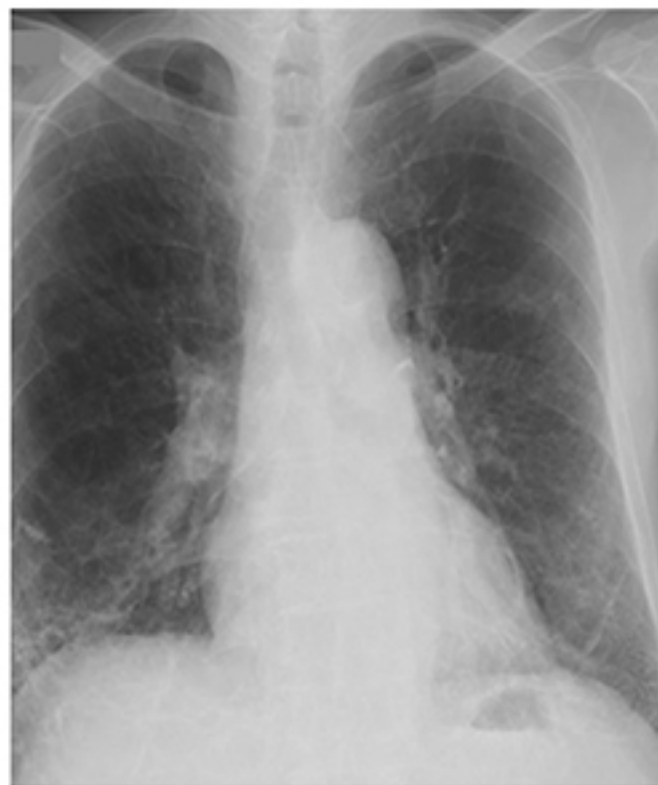

肺気腫

第8回 いきいき健康セミナー 開催報告

第2部 検査で何が分かるの？ —Part 1—



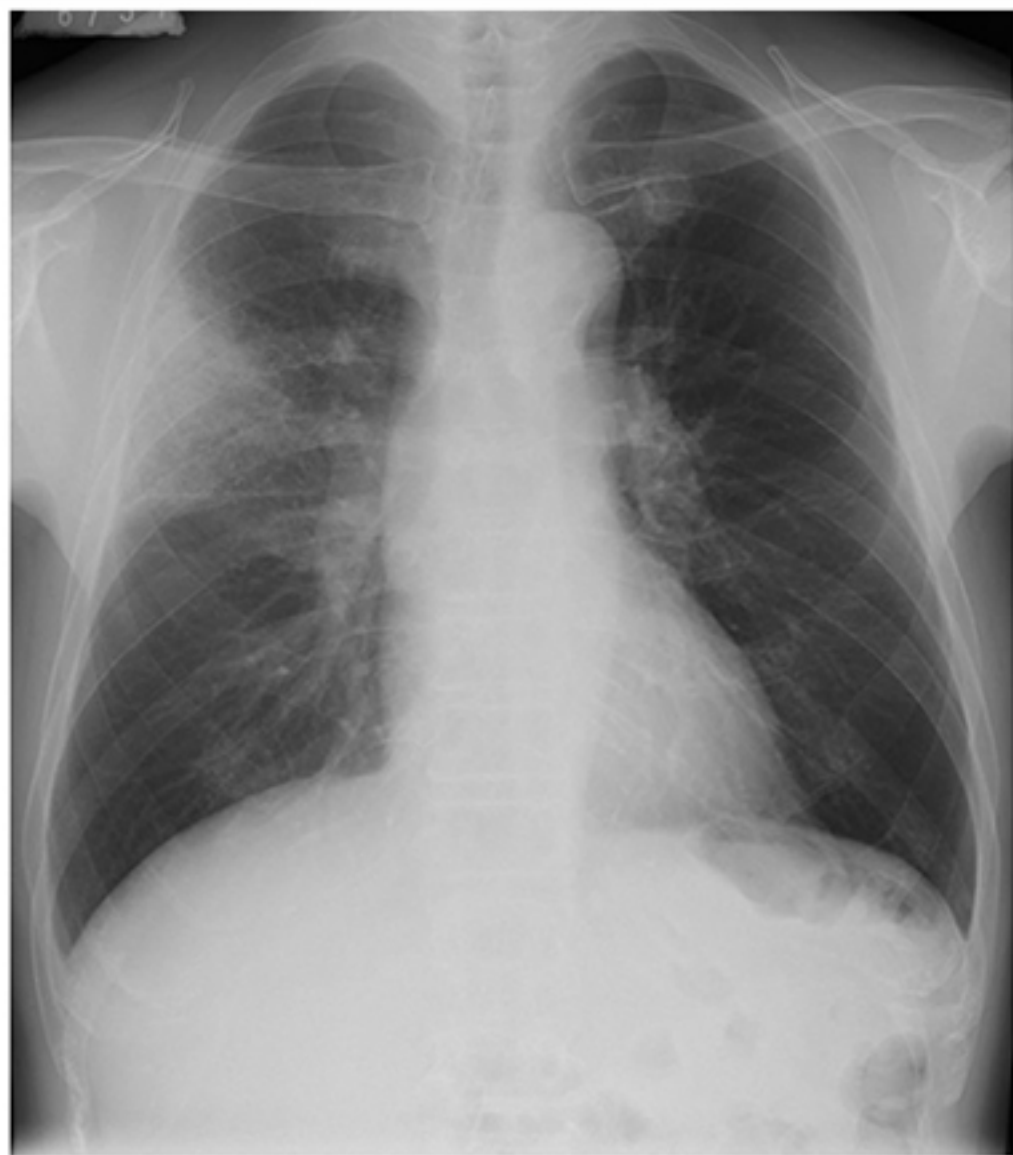

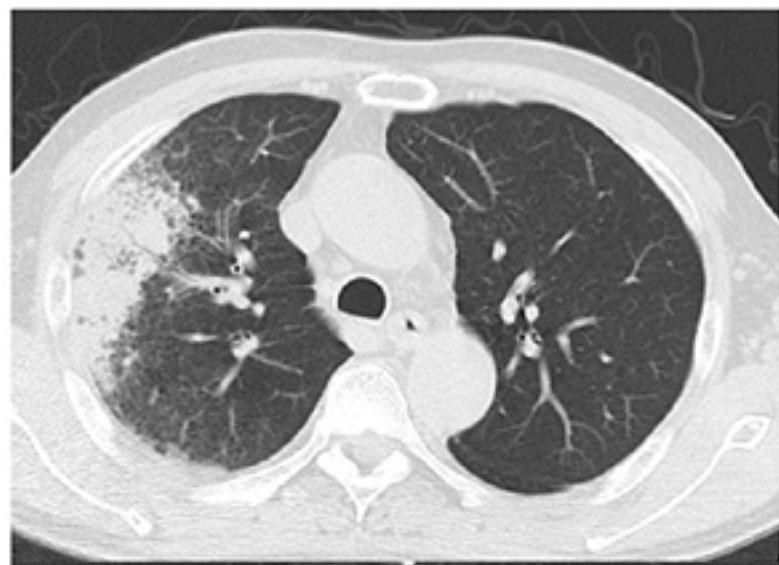

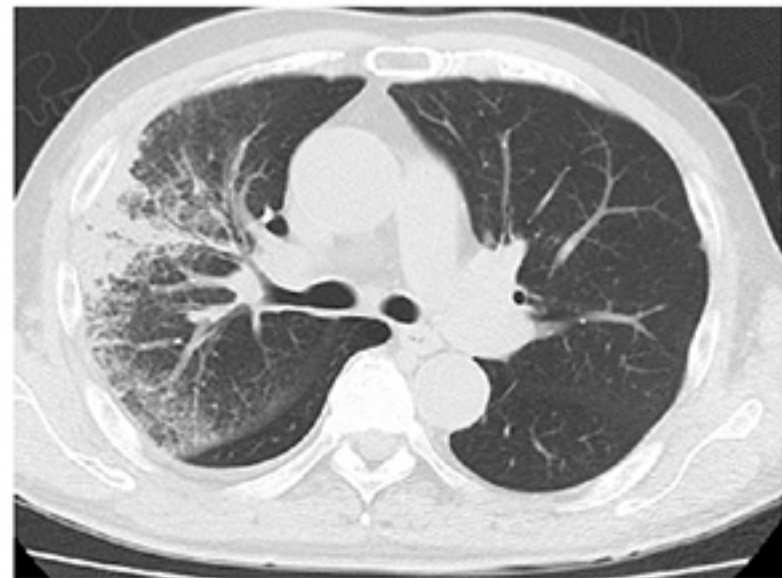

第8回 いきいき健康セミナー 開催報告

肺気腫について

第2部 検査で何が分かるの？ —Part 1—



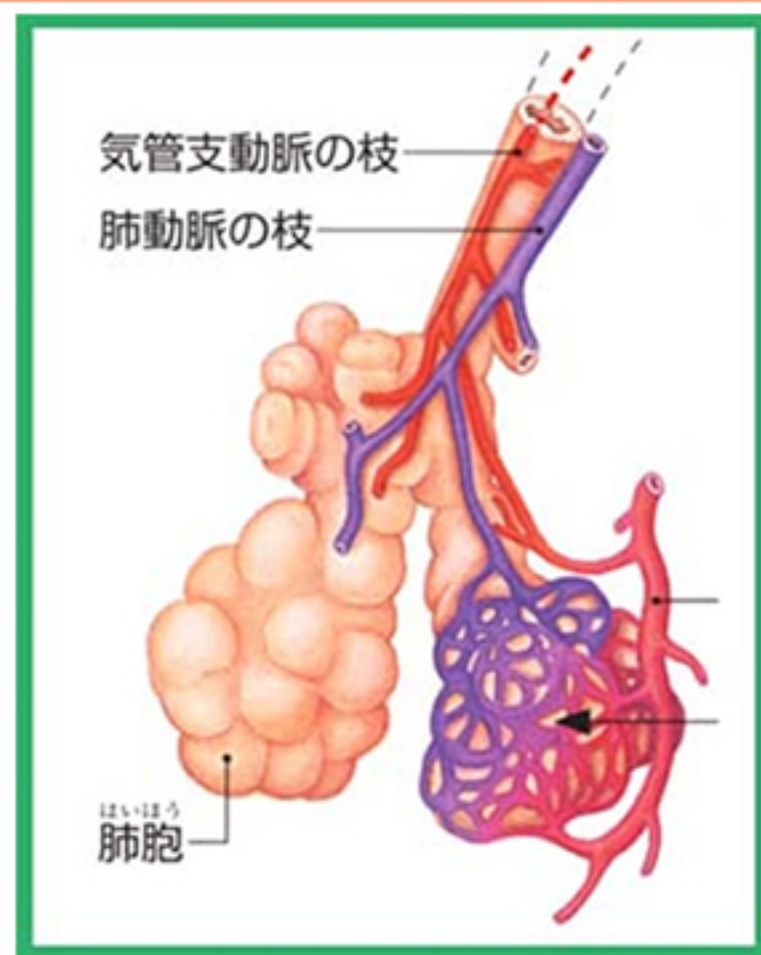

気管支と肺胞

枝分かれする気管支

気管支



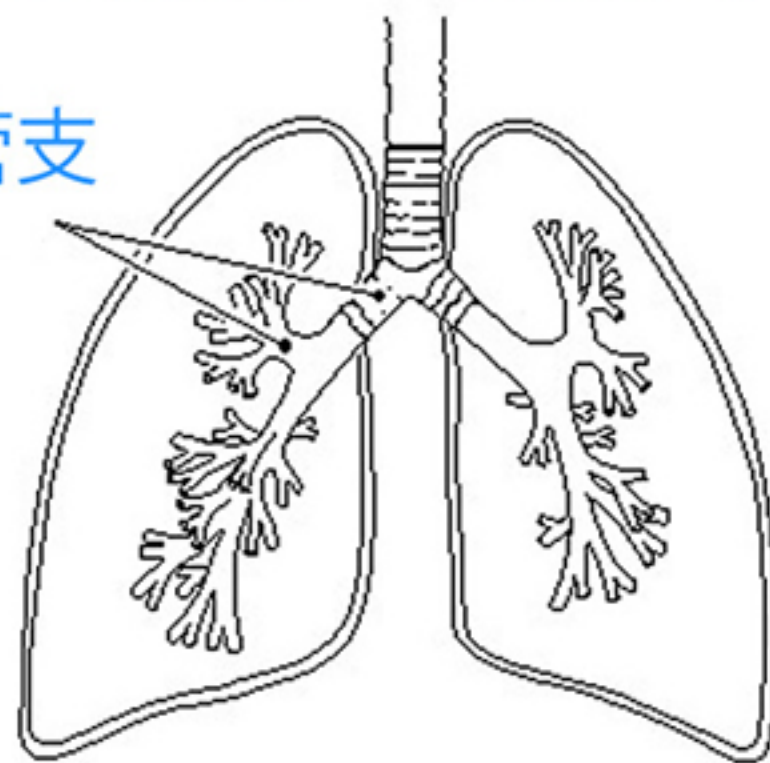

第8回 いきいき健康セミナー 開催報告

肺気腫について

第2部 検査で何が分かるの？ —Part 1—



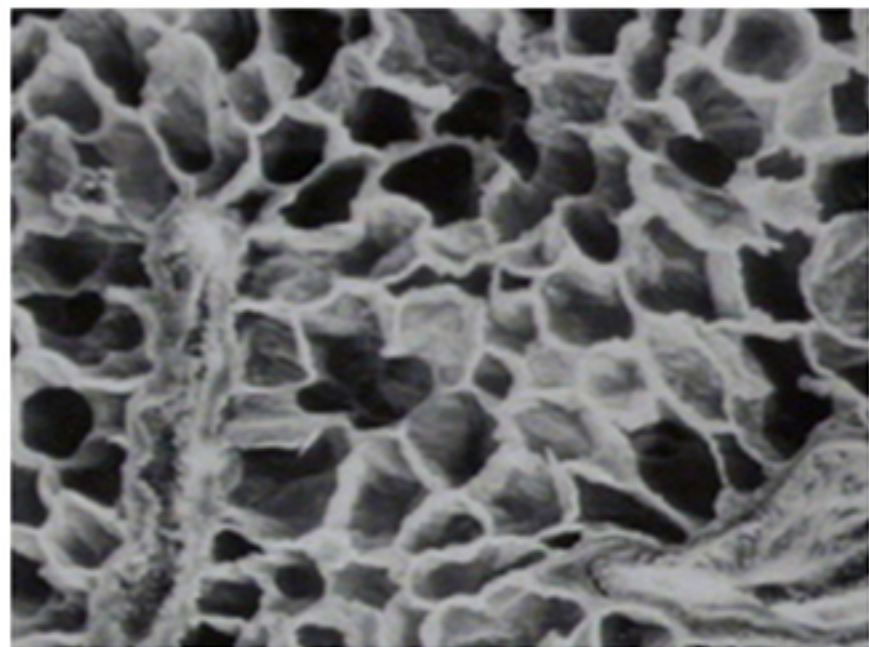

正常肺胞



肺気腫の肺胞



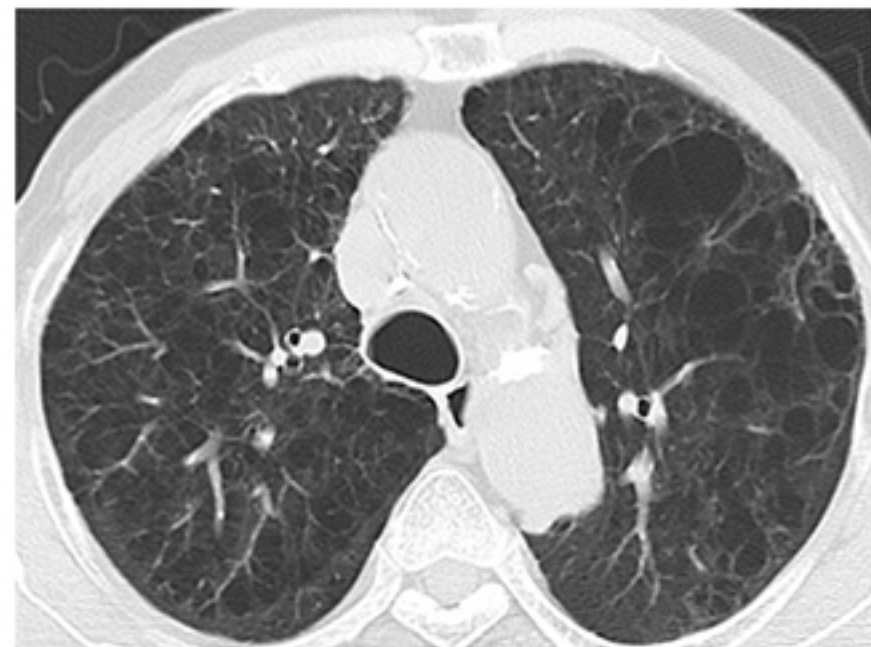

肺気腫のCT画像

第8回 いきいき健康セミナー 開催報告

第2部 検査で何が分かるの？ —Part 1—

肺表面の変化

65歳女性、非喫煙者
夫も非喫煙者



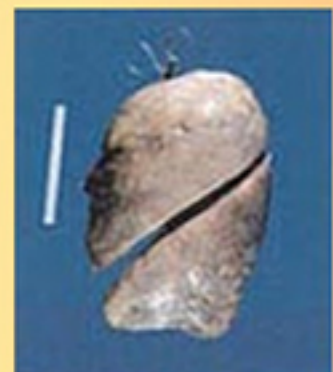

きれいな肉色の正常な肺

75歳女性、非喫煙者
夫はヘビースモーカー



黒線はススやタール

70歳男性
1日10本、50年間喫煙



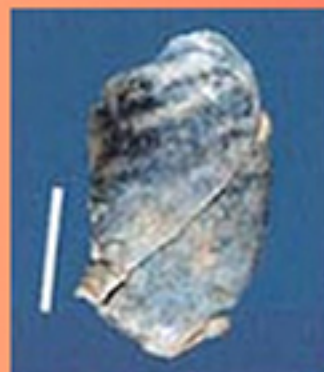

大部分が黒く変化

70歳男性
1日60本、55年間喫煙



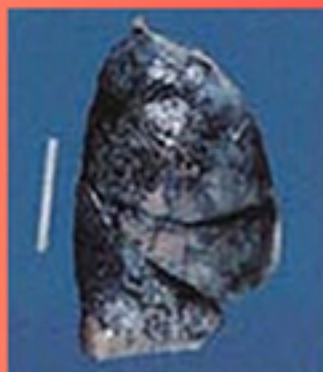

全て真っ黒

肺断面の変化



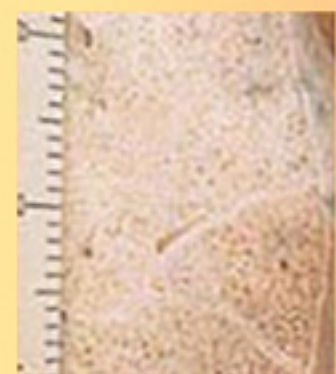

スポンジ様で小さな
穴の大きさは1/10mm。
数は3億個



穴の大きさが、
少し拡大。
黒い点はタール



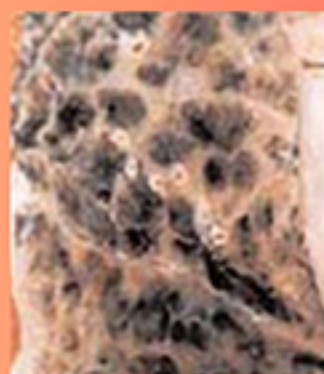

穴の大きさ5~6mmに
拡大。数は正常の
半分位



正常な細胞が
ほとんどない

喫煙者におこる
肺の変化

第8回 いきいき健康セミナー 開催報告

腰椎圧迫骨折

第2部 検査で何が分かるの？ —Part 1—



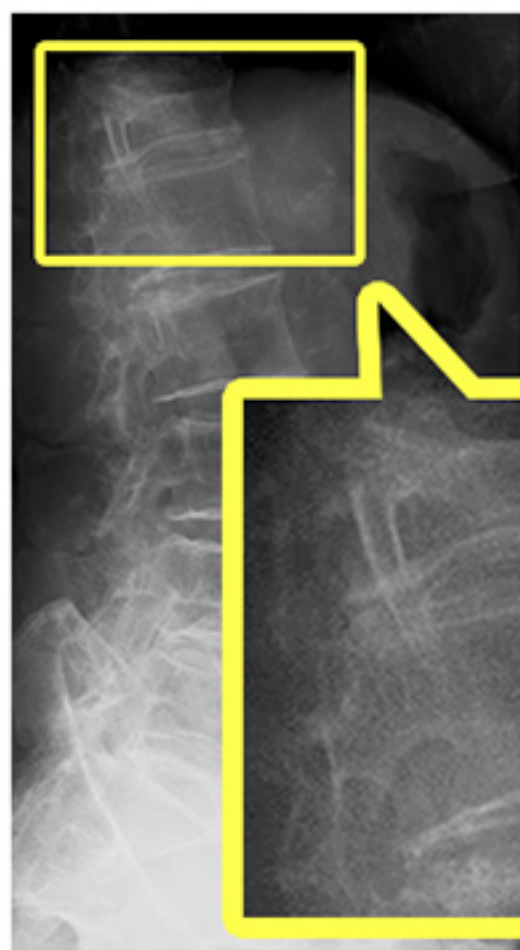

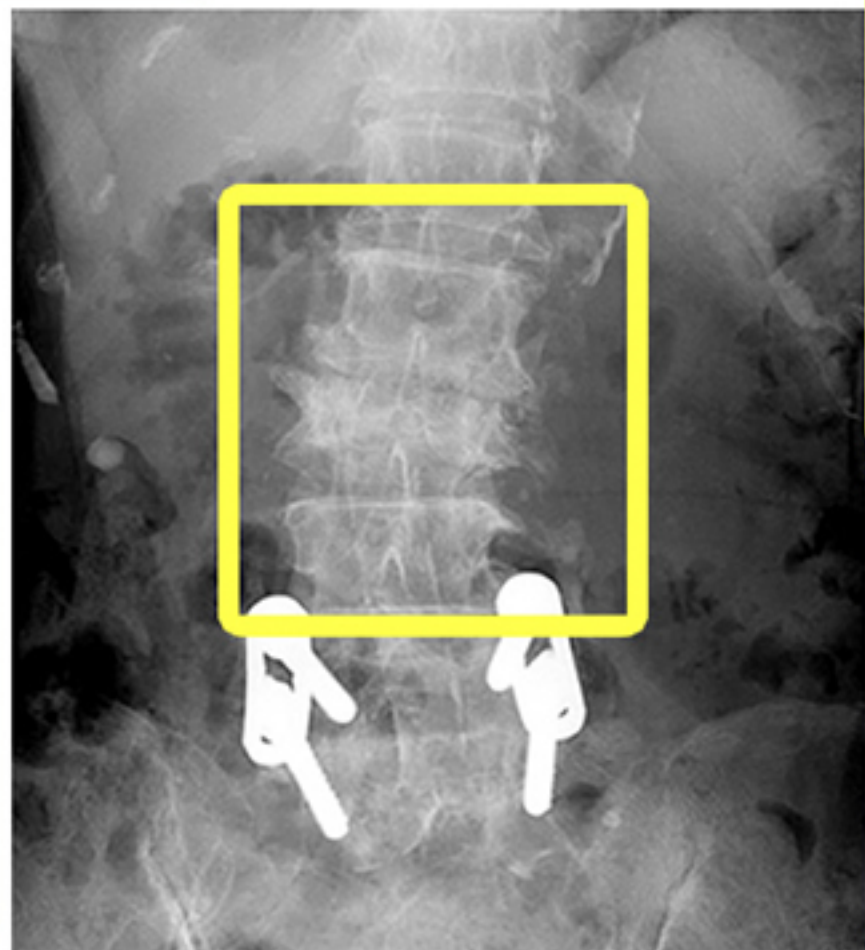

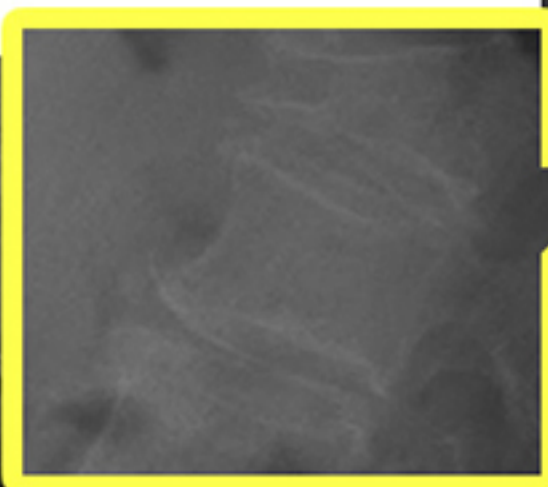

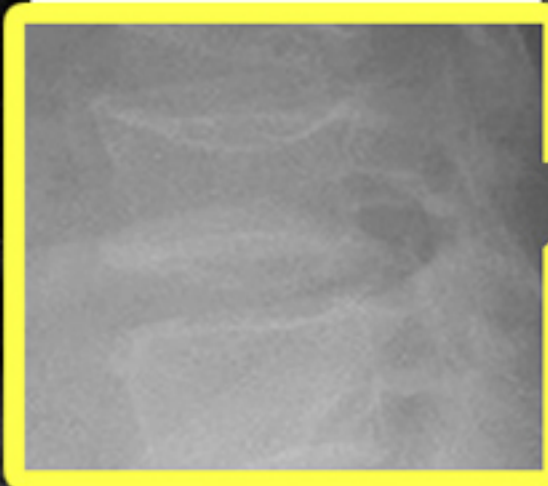

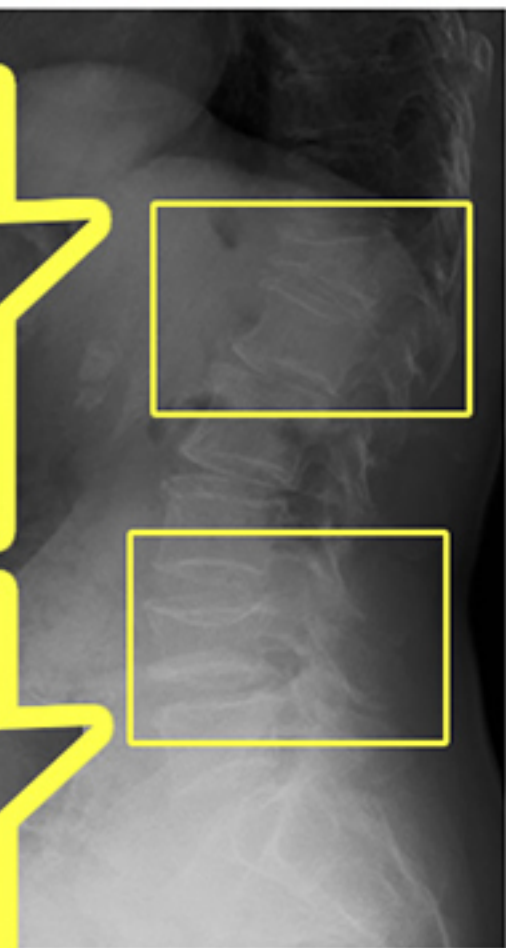

第8回 いきいき健康セミナー 開催報告

第2部 検査で何が分かるの？ —Part 1—



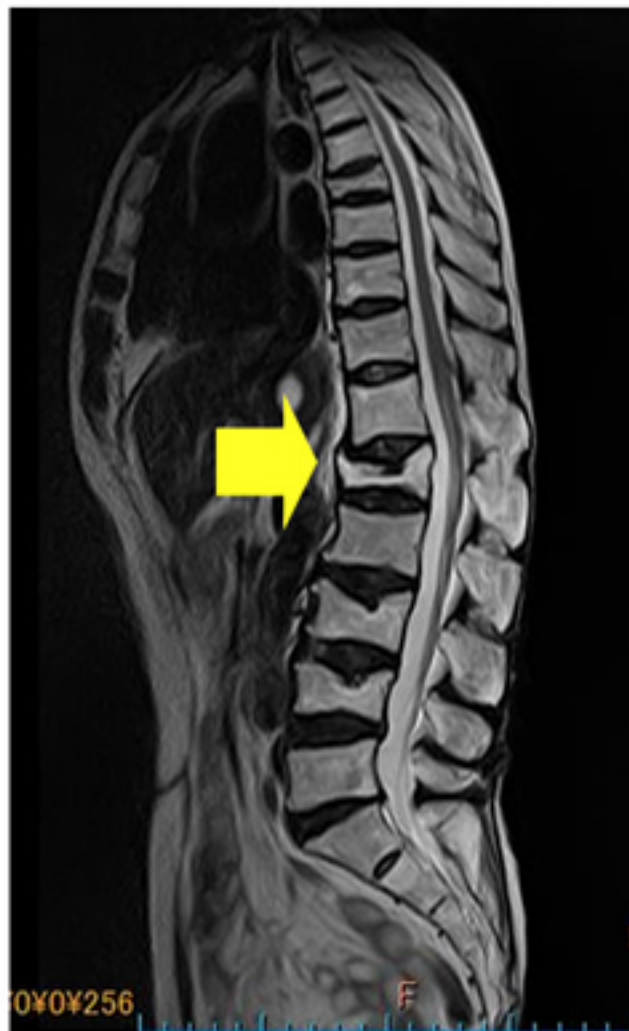

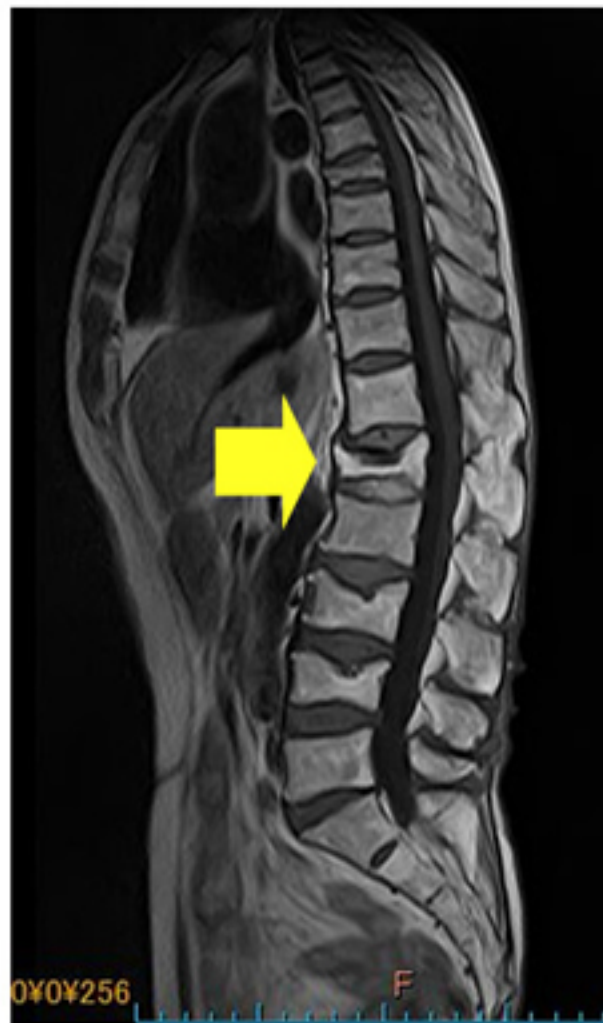

腰椎圧迫骨折
(MRI画像)

第9回

いきいき健康セミナーのご案内

申し込み要

日時

1月28日(土)

14:00~15:00

(入場:13:30)

場所

八田内科医院 待合室

申込み

医院受付でお申し出ください

※申し込み多数の際には、2部(15:30~16:30)になります。
時節柄、感染症の方はご遠慮ください。

第10回は…4月22日です

前座

落語

藤乃家海瑠来さん
(京都女子大学)



講演①

「みなさんと一緒にカクニン！
おくすり、キホンの⑦」

ゆりかな薬局 馬場有希枝先生



講演②

「知っていると得する
冬場の血圧管理のコツ」

八田内科医院 八田 告 院長

